



ÚVN

ÚSTŘEDNÍ VOJENSKÁ NEMOCNICE
Vojenská fakultní nemocnice
Praha

Neurochirurgická a neuroonkologická klinika 1LF UK a ÚVN

SIH chirurgická terapie

MUDr. Tomáš Moravec

Klasifikace



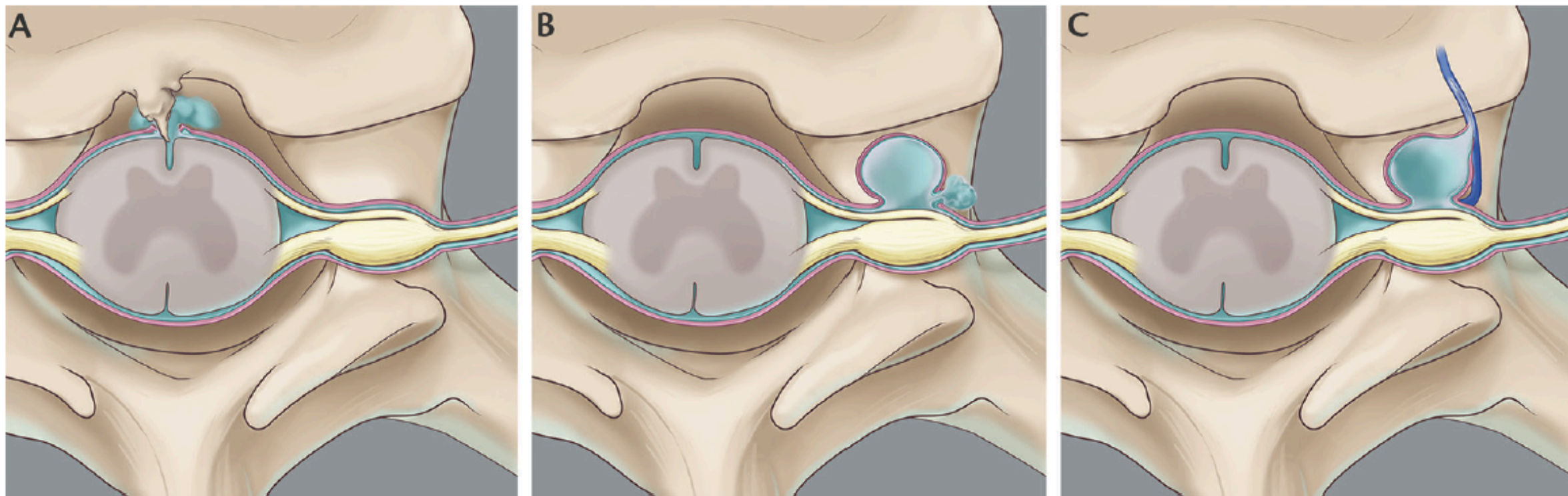

ÚVN

ÚSTŘEDNÍ VOJENSKÁ NEMOCNICE
Vojenská fakultní nemocnice Praha

Type A – microspur



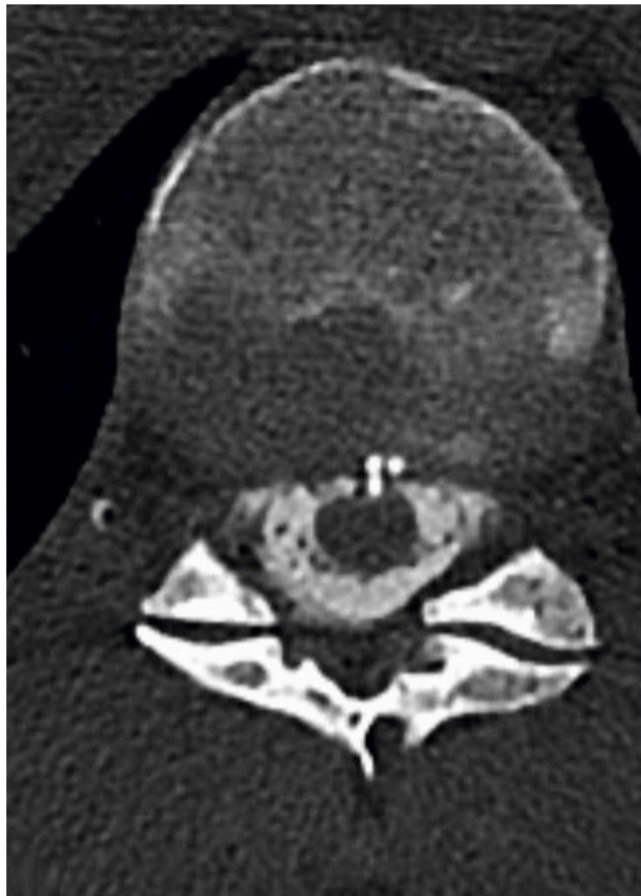

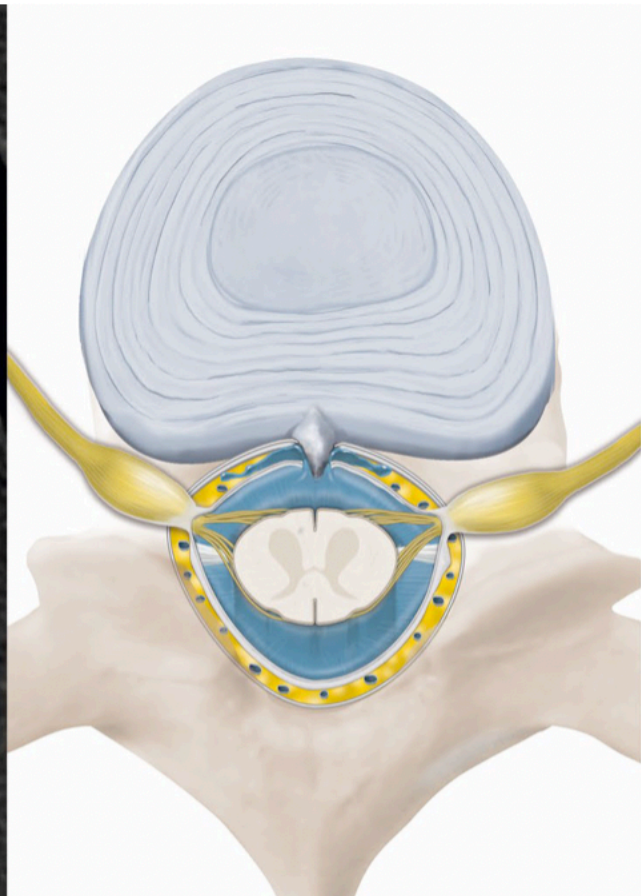

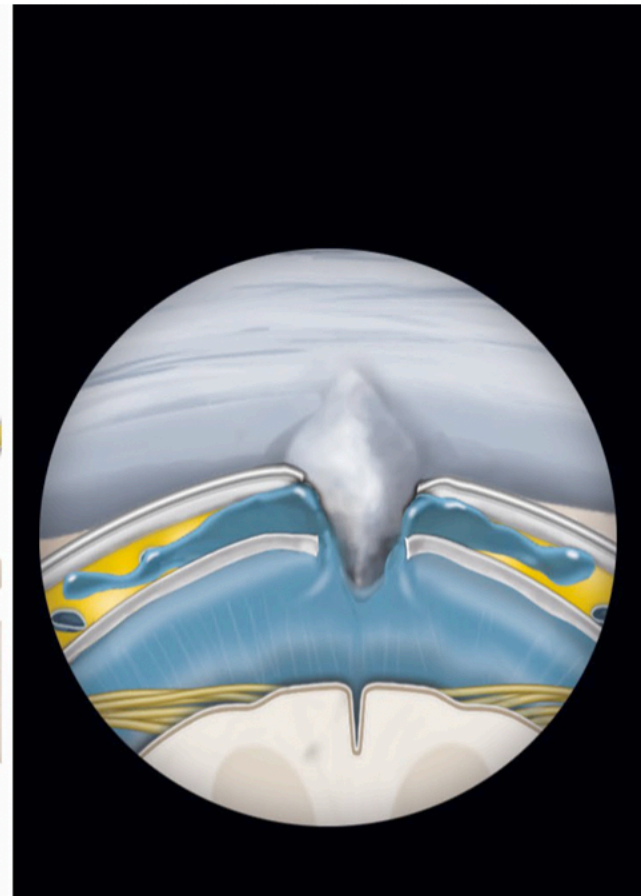

ÚVN

ÚSTŘEDNÍ VOJENSKÁ NEMOCNICE
Vojenská fakultní nemocnice Praha

Type A – microspur



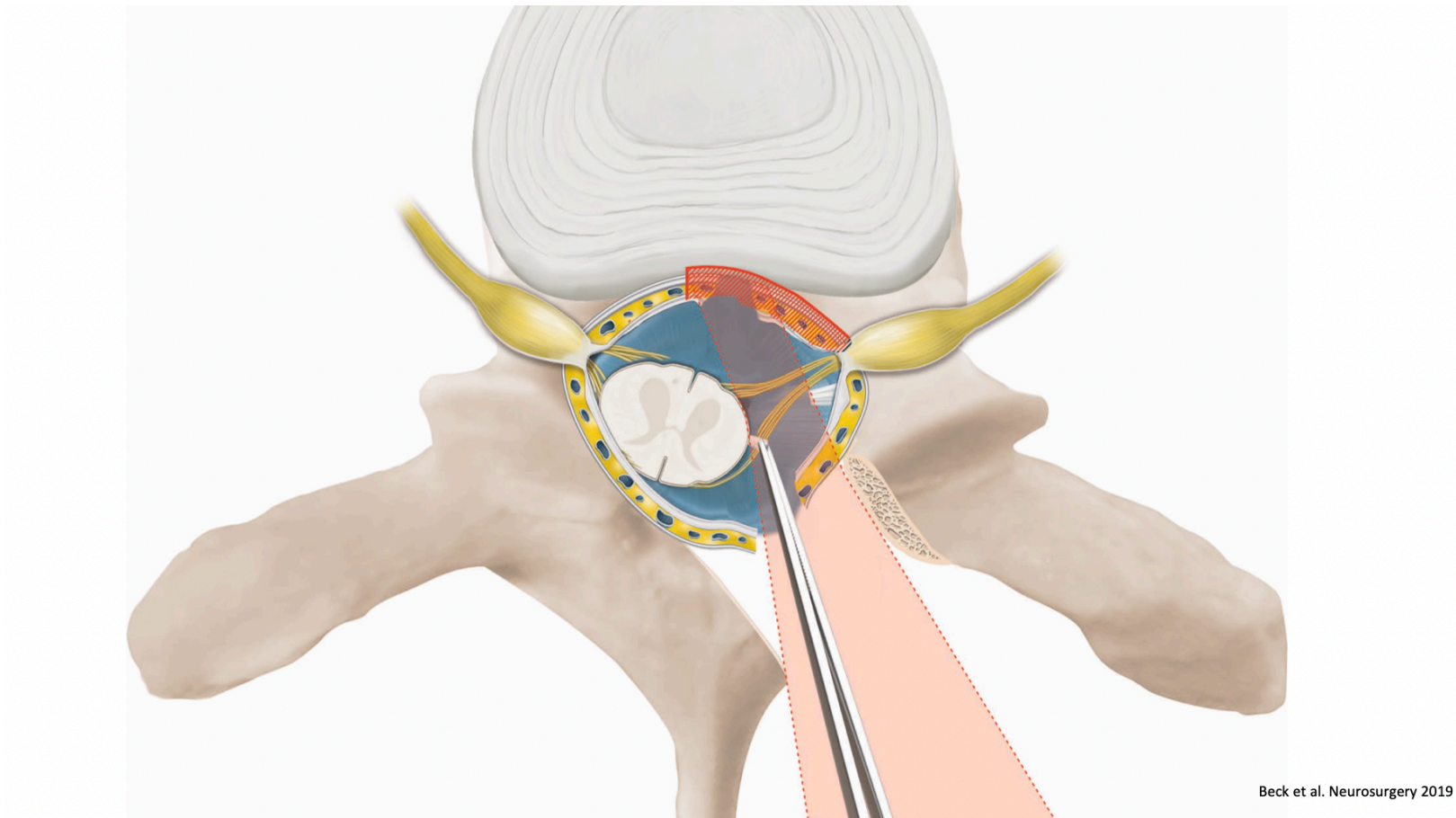

ÚVN

ÚSTŘEDNÍ VOJENSKÁ NEMOCNICE
Vojenská fakultní nemocnice Praha

Type A – microspur



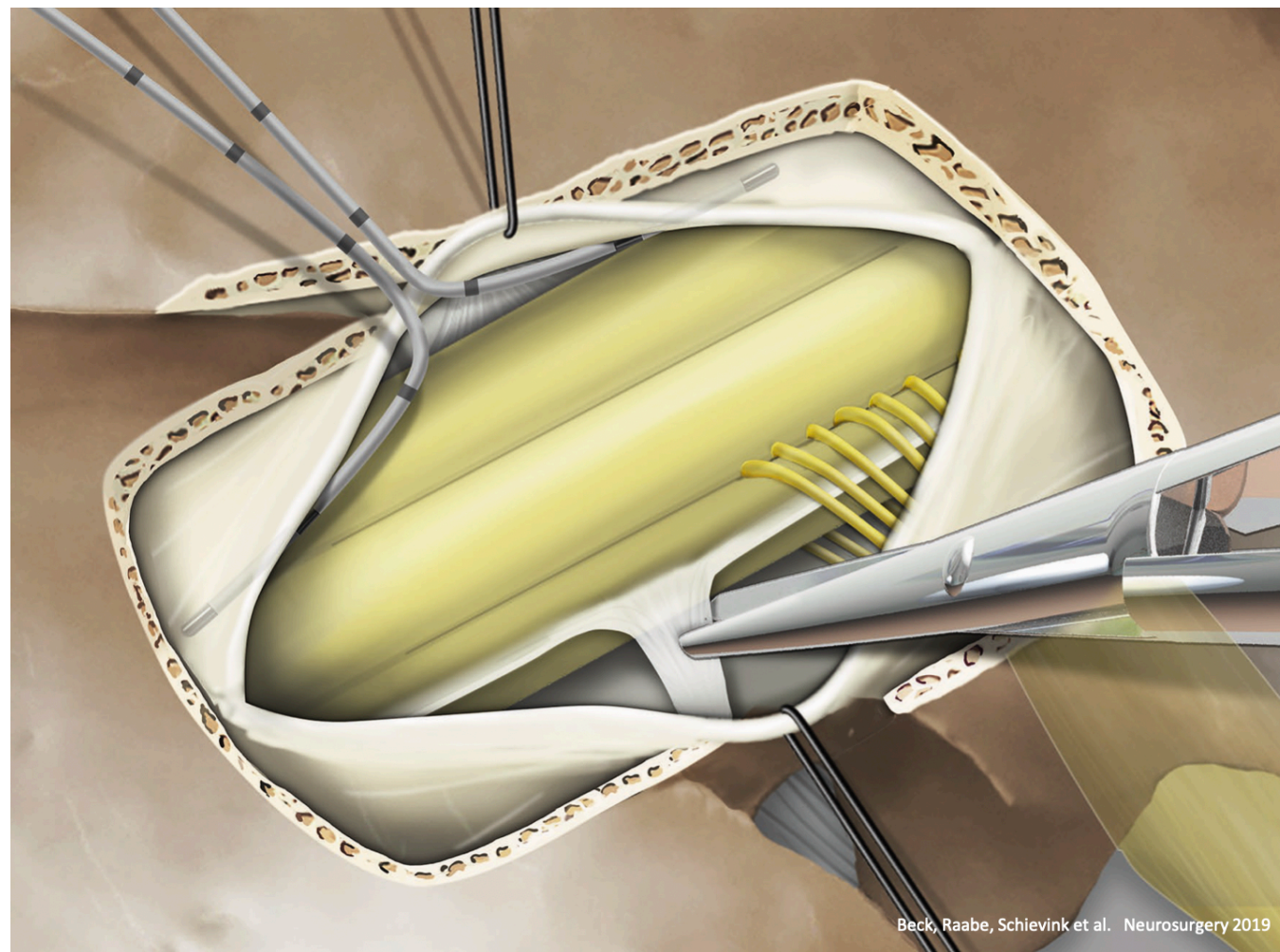

ÚVN

ÚSTŘEDNÍ VOJENSKÁ NEMOCNICE
Vojenská fakultní nemocnice Praha

Type A – microspur



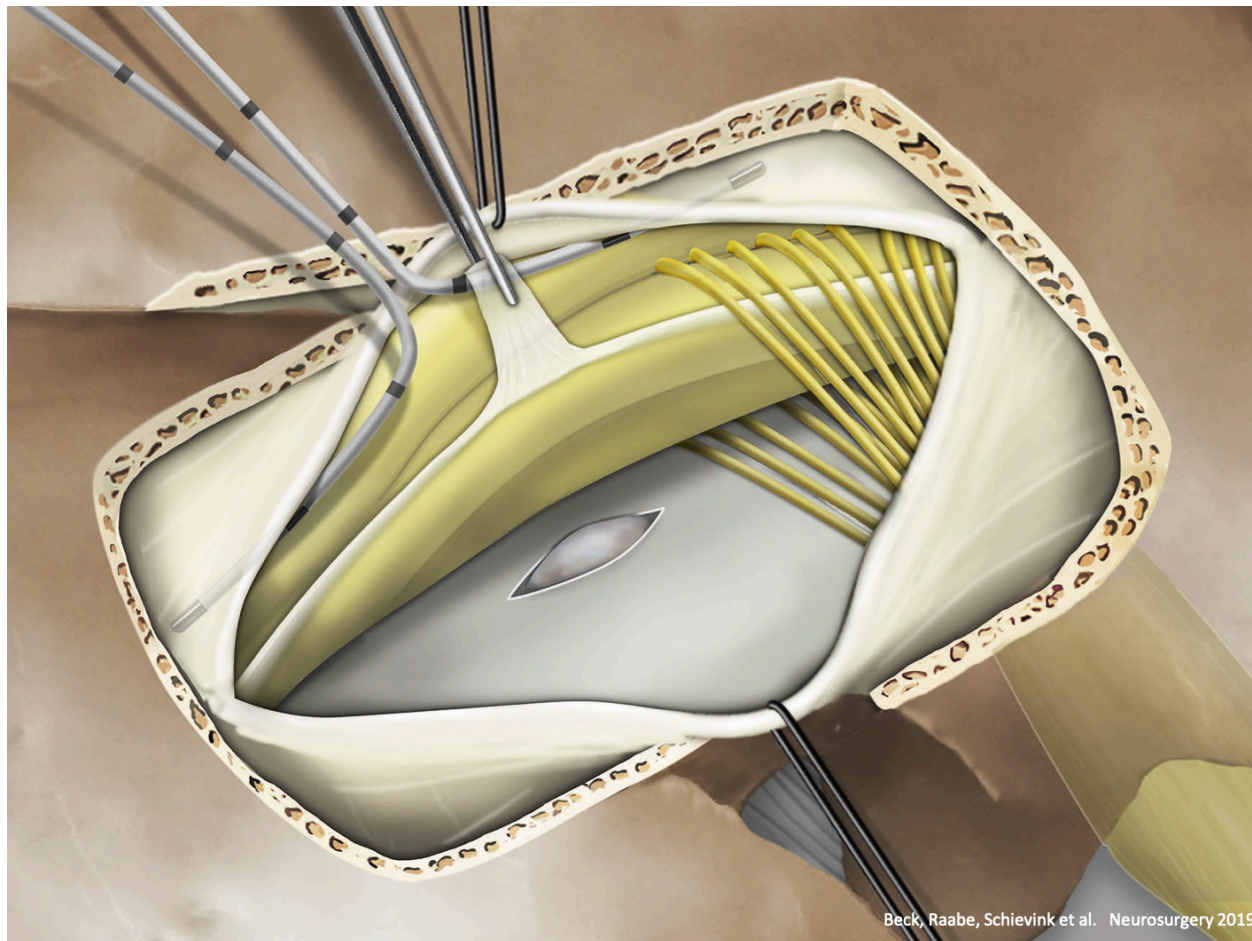

ÚVN

ÚSTŘEDNÍ VOJENSKÁ NEMOCNICE
Vojenská fakultní nemocnice Praha

Type A – microspur



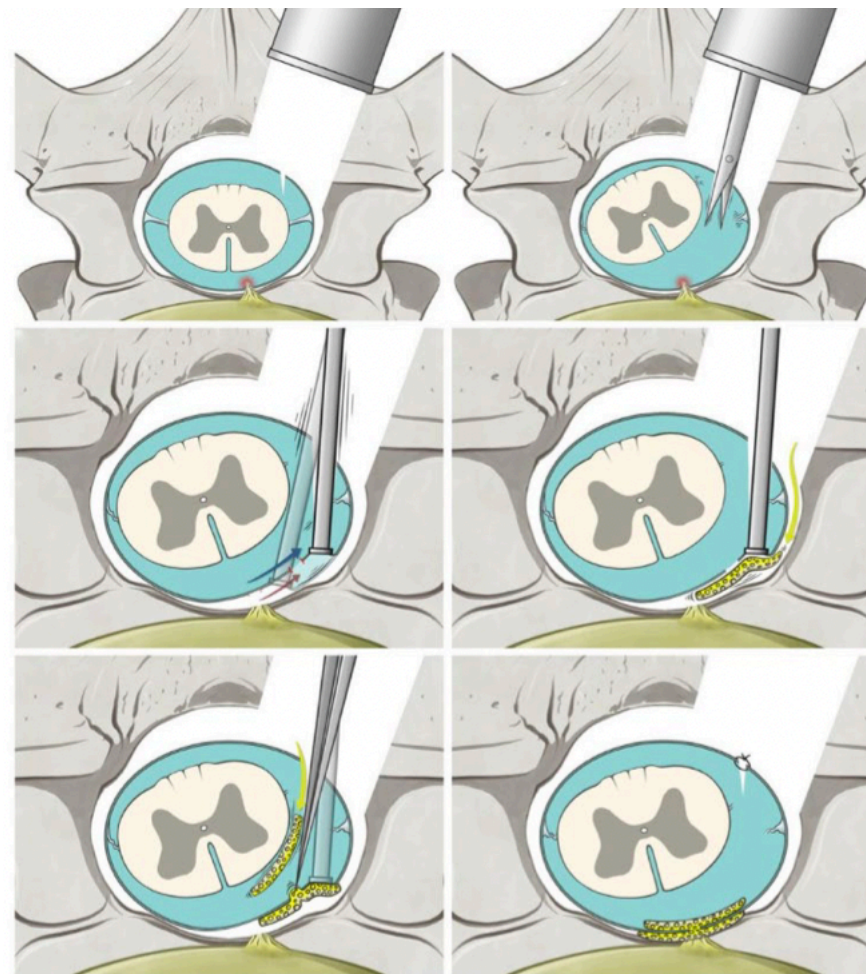

J Neurosurg Spine. 2022 Sep 9:1-6.



ÚVN

ÚSTŘEDNÍ VOJENSKÁ NEMOCNICE
Vojenská fakultní nemocnice Praha

Type B - divertikl



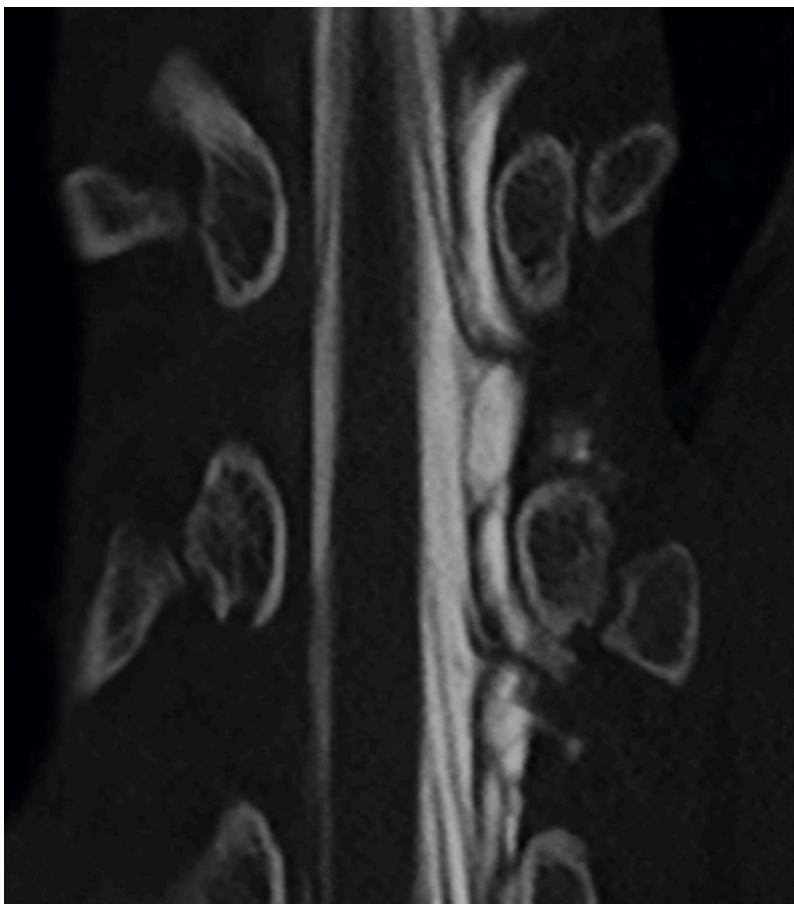

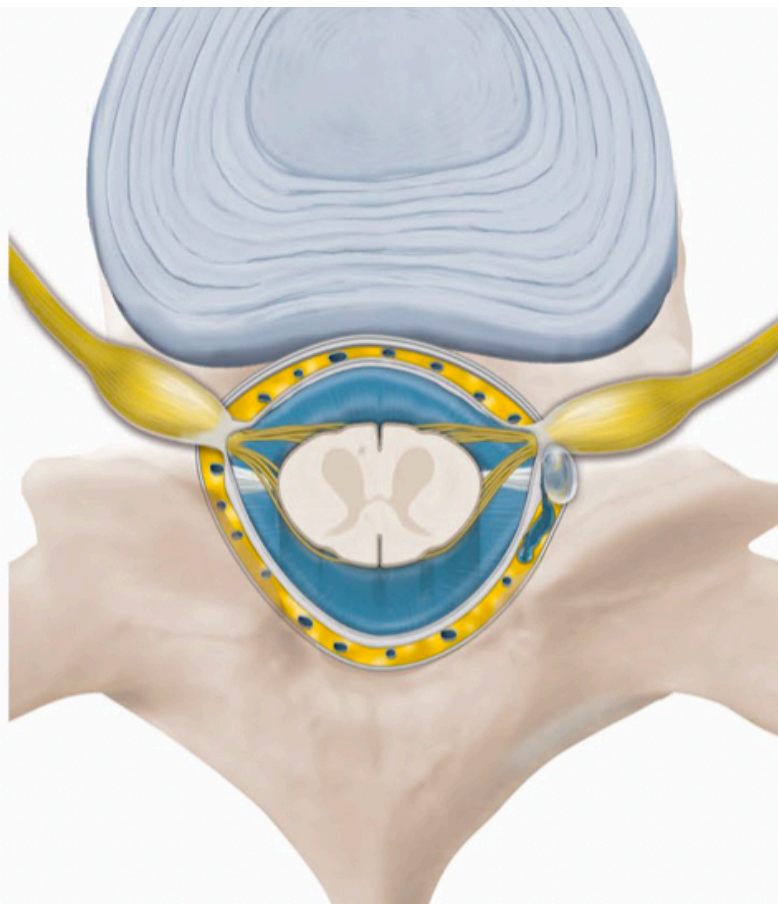

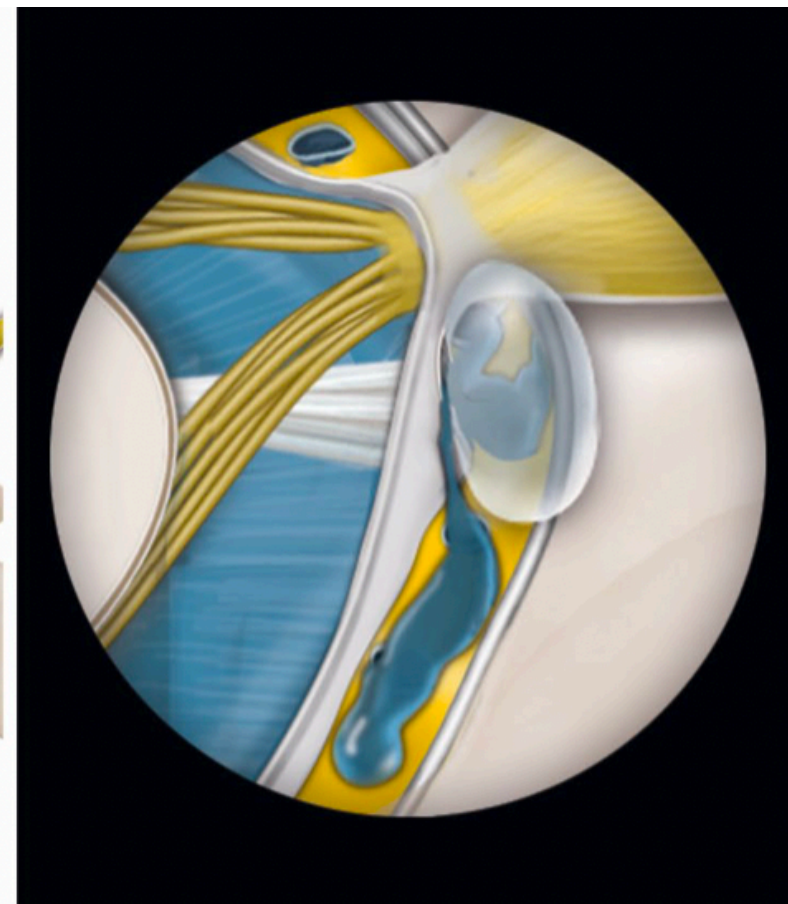

ÚVN

ÚSTŘEDNÍ VOJENSKÁ NEMOCNICE
Vojenská fakultní nemocnice Praha

Type B - divertikl



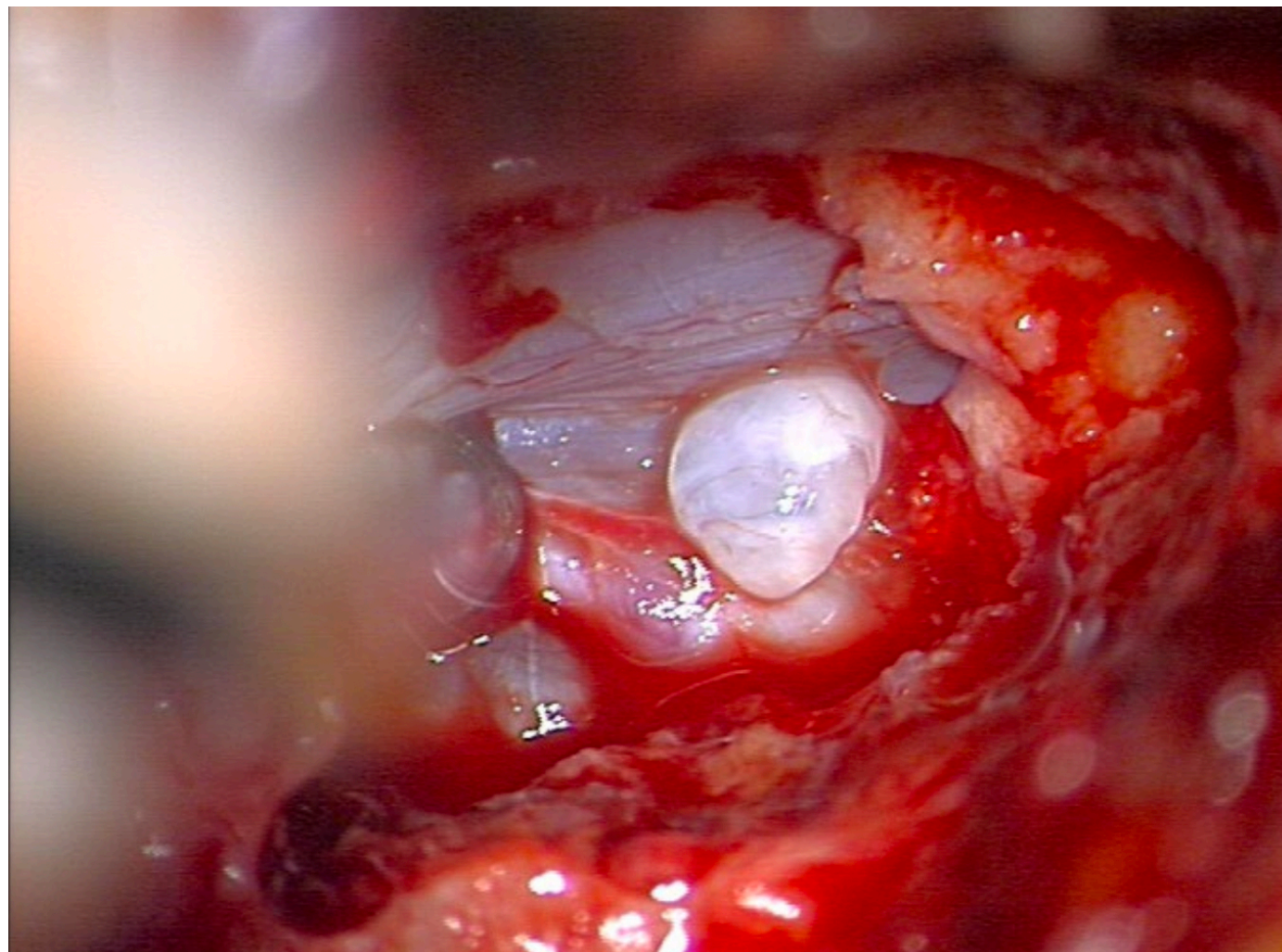

ÚVN

ÚSTŘEDNÍ VOJENSKÁ NEMOCNICE
Vojenská fakultní nemocnice Praha

Type B - divertikl



ÚVN

ÚSTŘEDNÍ VOJENSKÁ NEMOCNICE
Vojenská fakultní nemocnice Praha

Type C - fistula



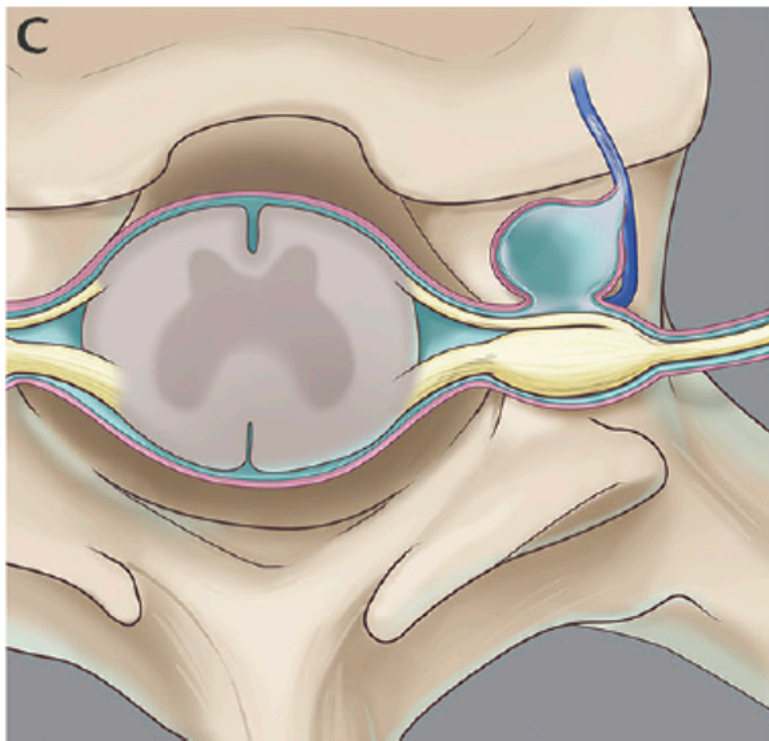

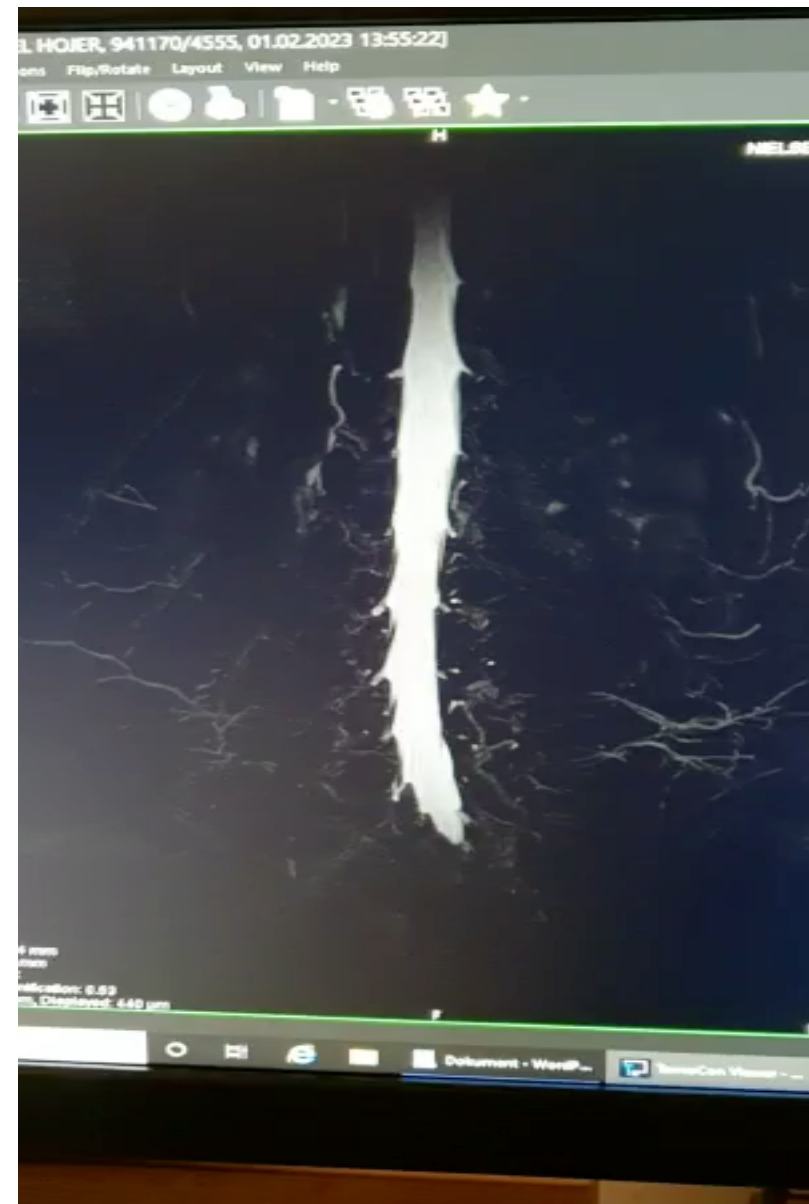

ÚVN

ÚSTŘEDNÍ VOJENSKÁ NEMOCNICE
Vojenská fakultní nemocnice Praha

Type C - fistula



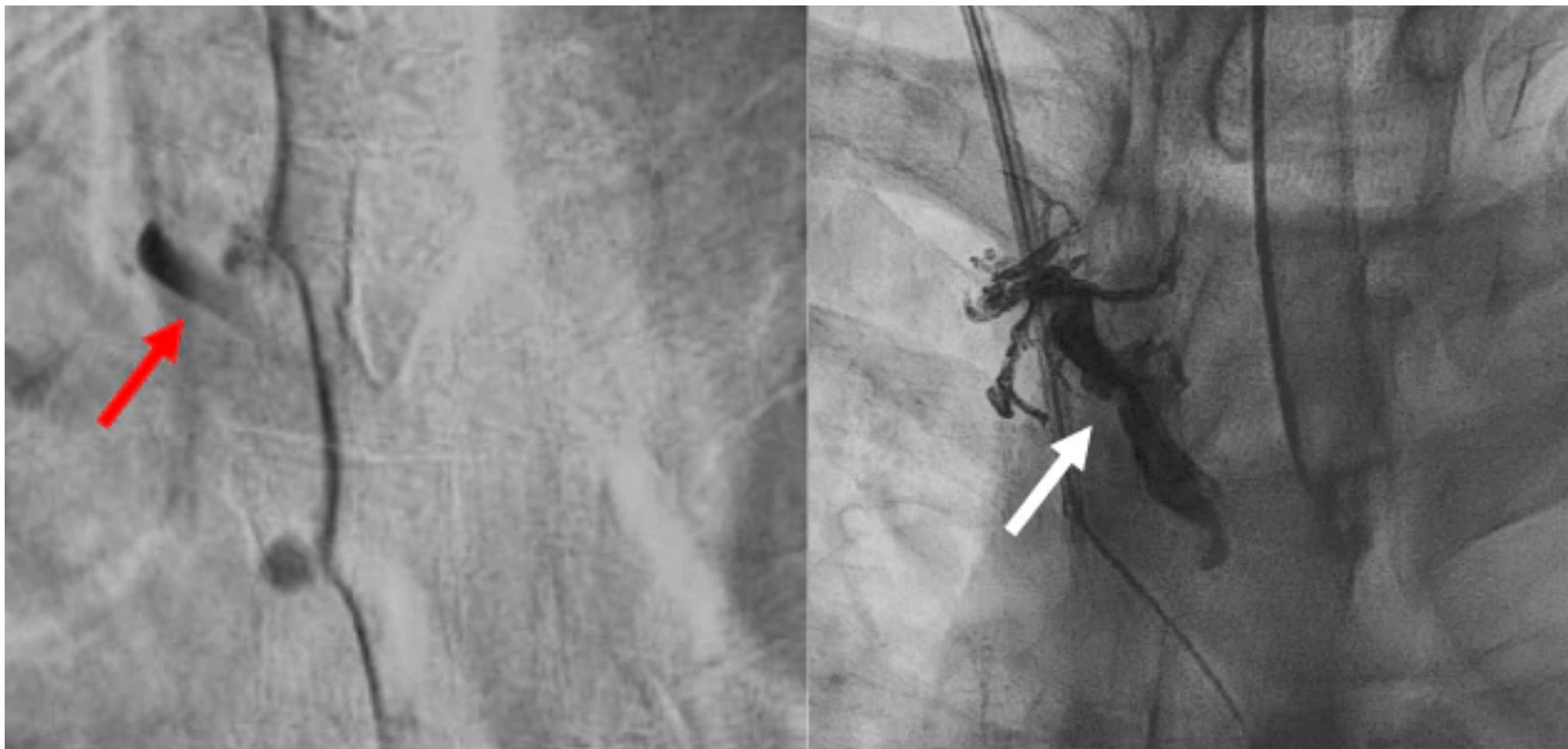

ÚVN

ÚSTŘEDNÍ VOJENSKÁ NEMOCNICE
Vojenská fakultní nemocnice Praha



ÚVN

ÚSTŘEDNÍ VOJENSKÁ NEMOCNICE
Vojenská fakultní nemocnice
Praha

Neurochirurgická a neuroonkologická klinika 1LF UK a ÚVN

MUDr. Tomáš Moravec

moravec.tomas@uvn.cz